

ks. Henryk SEKRECKI / Fr Henry SEKRECKI

9.III.2025

SPIS TREŚCI / CONTENTS

Raport sekcji zwłok / Autopsy report	2
--	---

Rzymiskokatolicka Parafia
pod wezwaniem **św. Zygmunta**
05-507 Słomczyn
ul. Wiśłana 85
dekanat konstantowski
mi. i gm. Konstantów-Jeziorna
powiat Piaseczno



RAPORT SEKCJI ZWŁOK / AUTOPSY REPORT

W zbiorach Międzynarodowego Centrum Narodowo-Socjalistycznych Prześladowań, tzw. Archiwum Arolsen, z siedzibą w Bad Arolsen w Niemczech

adres: <https://arolsen-archives.org>

przechowywany jest dokument z sekcji zwłok ks. Henryka Sekreckiego.

Załączamy go poniżej.

In the collection of the International Center for National Socialist Persecution, the so-called Arolsen Archive, based in Bad Arolsen, Germany

adres: <https://arolsen-archives.org>

an autopsy report of Fr Henry Sekrecki.

Please refer to a copy below.



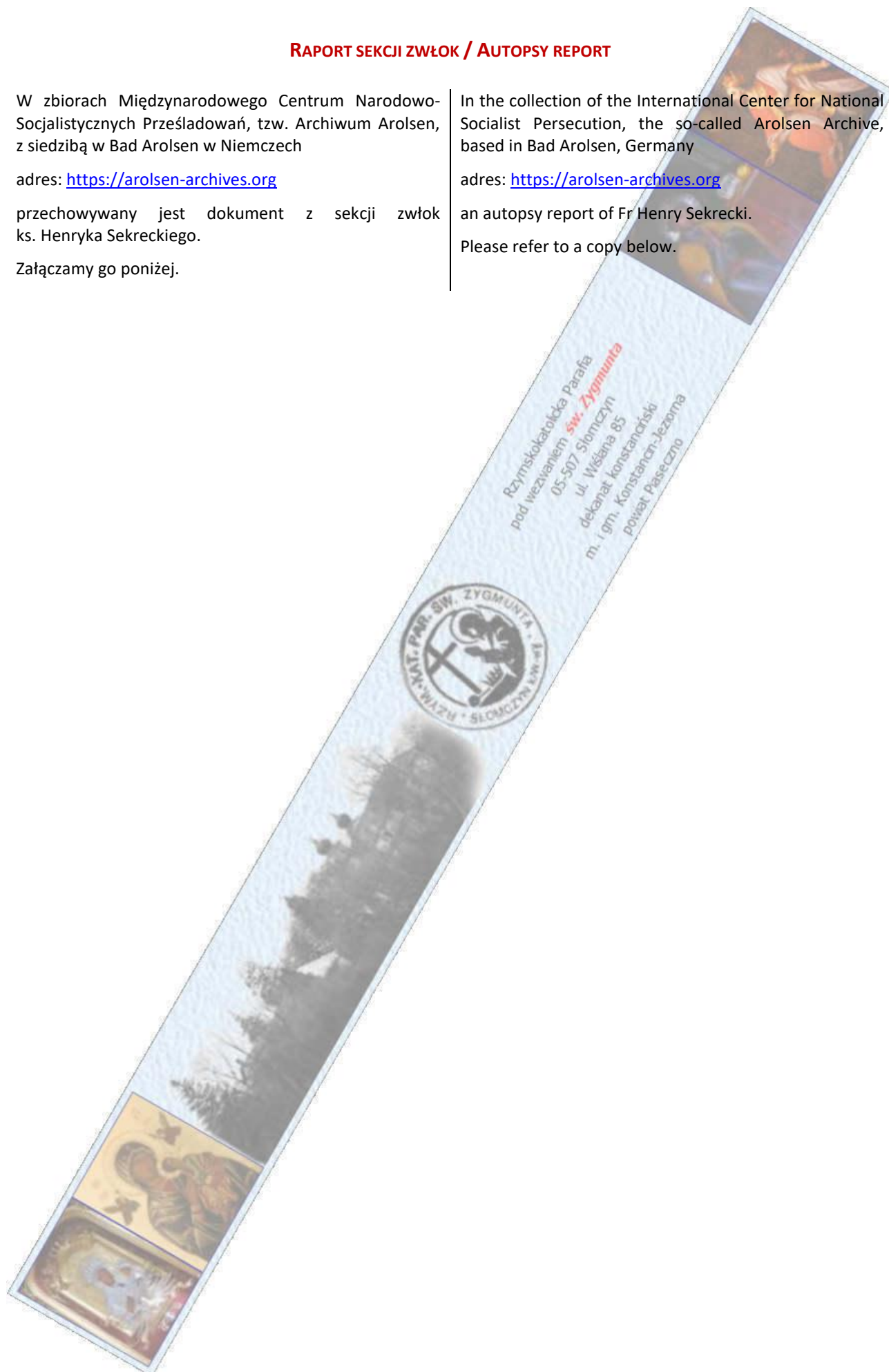

K. L. Buchenwald
Pathologie

Weimar/Buchenwald, den 12. 3. 1945.

Betrifft : Häftling (Pol.Pole) Nr. 33 237
S e k r e c k i Heinrich,
geboren am 1. 1. 1904 in Ploskie,
gestorben am 12. 3. 1945.

S e k t i o n s p r o t o k o l l :

549D
LT.S.FOTONo. 2252

Äußere

Besichtigung : Leiche eines 41 jährigen Mannes im guten Ernährungs- und Kräftezustand. Es befinden sich Hämatome an beiden Wangen und multiple Hämatome in der Lendengegend, am Rücken, am Bauch und an der Brust. An beiden Beinen, Armen und an beiden Handrücken finden sich ebenfalls Hämatome. In dem linken Nasenloch befindet sich Blut. Die sonstigen Körperöffnungen sind frei. Die Bruchpforten sind geschlossen.

Innere

Besichtigung : Bei Eröffnung der Bauchhöhle ist das Peritoneum glatt und spiegelnd. Die Eingeweide sind in normaler Lage. Die große Schürze bedeckt die Darmschlingen und ist blutig durchtränkt. In der Bauchhöhle findet sich keine freie Flüssigkeit. Es besteht eine Fraktur des Os pubis. Das Unterhaut- und Muskelgewebe ist dort blutig durchtränkt.

Die 2. - 6. Rippe rechts und die 4. - 8. Rippe links sind auf der Grenze des vorderen und mittleren Drittels gebrochen und disloziert. Das Corpus sterni weist in der Mitte eine Fraktur auf. Die Pleurae sind glatt und spiegelnd. In der linken Pleurahöhle befindet sich 200 ccm und in der rechten 500 ccm Blut. Die Lungen sinken gut zurück und sind blutreich und normal luft- und saftig.

Der rechte Ventrikel des Herzens ist erweitert. Die Herzmuskulatur hat auf Anschnitt rot-bräunliche Farbe. Die Herzklappen sind zart. In der Aorta befinden sich gelbliche Flecken.

Unter der Leberkapsel befindet sich eine Blutung. Auf Anschnitt ist das Leberparenchym blutreich. Die Läppchenzeichnung ist deutlich.

Milz o. B.

Pankreas o. B.

Die Nierenlager beiderseits sind blutig durchtränkt. In der Hilus der linken Niere befindet sich ein Riß. Die beiden Nieren sind blutreich.

Die Magenschleimhaut hat normale Faltenbildung und zeigt keine pathologische Veränderung. Dünn- und Dickdarm o. B.

Genitalia externa et interna o. B.

Protokół sekcji

Badanie zewnętrzne:

Ciało 41-letniego mężczyzny, w dobrej kondycji odżywieniowej i fizycznej. Na obu policzkach występują krwiaki, a w okolicy lędźwiowej, na plecach, brzuchu i klatce piersiowej występują liczne krwiaki. Występują również krwiaki na obu nogach, ramionach i grzbietach obu dłoni. W lewym nozdrzu pojawiła się krew. Pozostałe otwory w ciele są wolne. Wrota przepukliny są zamknięte.

Badanie wewnętrzne:

Po otwarciu jamy brzusznej otrzewna jest gładka i odbijająca. Jelita znajdują się w prawidłowej pozycji. Duży fartuch zakrywa pętle jelitowe i jest nasiąknięty krwią. W jamie brzusznej nie ma wolnego płynu. Doszło do złamania kości łonowej. Tkanka podskórna i mięśniowa jest tam nasyczona krwią.

Żebra od 2 do 6 po prawej stronie oraz żebra od 4 do 8 po lewej stronie są złamane i zwichnięte na granicy przedniej i środkowej jednej trzeciej. Ciało mostkowe ma złamanie w części środkowej. Opłucna jest gładka i odbijająca światło, w lewej jamie opłucnej znajduje się 200 ml krwi, a w prawej 500 ml krwi. Płuca dobrze się zapadają, są bogate w krew i zawierają normalną ilość powietrza i soków.

Prawa komora serca jest powiększona. Mięsień sercowy po przecięciu ma czerwonobrazowy kolor. Zastawki serca są delikatne. W aorcie widoczne są żółtawe plamy.

Widoczne jest krwawienie pod torebką wątroby. Po przecięciu miąższ wątroby jest bogaty w krew. Wzór płatów jest wyraźny.

Śledziona b.zm.

Trzustka b.zm.

Łożyska nerkowe po obu stronach są przesiąknięte krwią. Widoczne jest pęknięcie wnęki nerki lewej. Obie nerki są bogate w krew.

Błona śluzowa żołądka jest prawidłowo pomarszczona i nie wykazuje zmian patologicznych. Jelito cienkie i grube b.zm.

Narządy płciowe zewnętrzne i wewnętrzne b.zm.

Autopsy Report

External Examination:

The body of a 41-year-old man in good nutritional and physical condition. There are hematomas on both cheeks and multiple hematomas in the lumbar region, back, abdomen, and chest. Hematomas are also present on both legs, arms, and the backs of both hands. There is blood in the left nostril. The other orifices are open. The hernial orifices are closed.

Internal Examination:

Upon opening the abdominal cavity, the peritoneum is smooth and glossy. The viscera are in a normal position. The large apron covers the intestinal loops and is saturated with blood. No free fluid is found in the abdominal cavity. There is a fracture of the pubis. The subcutaneous and muscular tissue there is saturated with blood.

The 2nd to 6th ribs on the right and the 4th to 8th ribs on the left are fractured and dislocated at the border of the anterior and middle thirds. The corpus sterni has a fracture in the middle. The pleura are smooth and glossy; there is 200 cc of blood in the left pleural cavity and 500 cc in the right. The lungs sink well and are blood-rich, with normal air and fluid content.

The right ventricle of the heart is dilated. The cardiac muscle has a reddish-brown color on section. The heart valves are delicate. There are yellowish spots in the aorta.

There is a hemorrhage beneath the liver capsule. On section, the liver parenchyma is blood-rich. The lobular pattern is clear.

Spleen normal.

Pancreas normal.

The renal lobes on both sides are saturated with blood. There is a tear in the hilum of the left kidney. Both kidneys are blood-rich.

The gastric mucosa has normal wrinkling and shows no pathological changes. Small and large intestines (no blemishes).

External and internal genitalia (no blemishes).



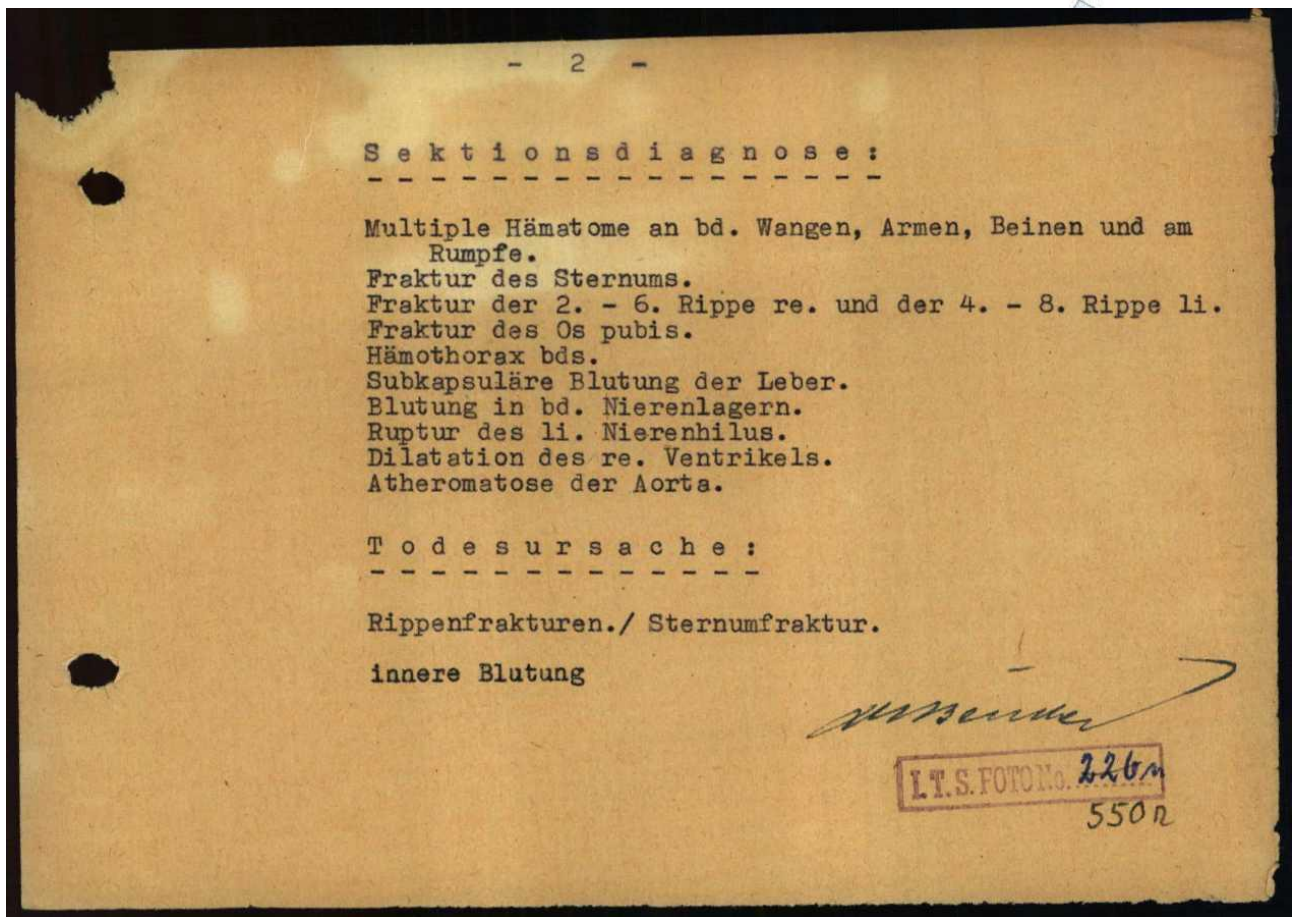

Protokół sekcji zwłok, str. 2
źródło: <https://arolsen-archives.org>

Autopsy report, page 2
source: <https://arolsen-archives.org>

Diagnoza pośmiertna:

Liczne krwiaki na obu policzkach, ramionach, nogach i tułowi.

Złamanie mostka.

Złamanie 2-6_żebra prawego. i 4-8_żebra lewego.

Złamanie kości łonowej.

Krwak opłucnej po obu stronach.

Krwotok podtorebkowy do wątroby.

Krwawienie w obu łozyskach nerkowych.

Pęknięcie wnęki lewej nerki.

Rozszerzenie prawej komory.

Miażdżycza aorty

Przyczyna śmierci:

Złamania żeber.

Złamania mostka.

Krwawienie wewnętrzne.

Post-mortem diagnosis:

Multiple hematomas on both cheeks, arms, legs, and torso.

Fractured sternum.

Fractures of the 2nd-6th right rib and 4th-8th left rib.

Fractured pubic bone.

Hemothorax on both sides.

Subcapsular hemorrhage into the liver.

Bleeding in both renal beds.

Rupture of the hilum of the left kidney.

Right ventricular dilatation.

Aortic atherosclerosis

Cause of death:

Rib fractures.

Fractured sternum.

Internal bleeding